ALCALDÍA MAYOR DE BOGOTÁ D.C. | ALCALDÍA LOCAL DE FONTIBÓN | BOGOTÁ

TRIAGE PARA AUTORIZACIÓN DE INGRESO DE PACIENTE
PROGRAMA DE URGENCIAS VETERINARIAS

BOGOTA D.C	FECHA 21/01/2026.	Hora: AM ☒ PM ☐	Nº 13
Descripción de la solicitud:			
Canino ☒ Felino ☐	Macho ☐ Hembra ☒	Nombre: Muñeca	Microchip:
Edad: 12A	Color: Bicolor.	Raza: chihuahua.	
Dirección:	Barrio:	Localidad: FONTIBÓN	

Observaciones

Paciente ingresa a consulta ya que la tutora reporta que presenta artritis y tambien irritacion del o/o izquierdo.

Conductor	Vehículo:	Triage:

DATOS DEL SOLICITANTE Y/O TESTIGO

Nombre: Oscar Arturo	N.º Documento: 39756943	Teléfono: 3124606233
CONTRATO N°: 533-2025	**CORPORACIÓN COLECTIVO DIGERATI**	

Como ciudadano declaró que el canino y/o felino referenciado no es de mi propiedad, fue rescatado y se encuentra en hogar de paso. Lo entrego en las condiciones de salud que indica el médico veterinario en la valoración, para su atención clínica.

Se hace entrega del paciente a **CORPORACIÓN COLECTIVO DIGERATI** y/o **CLÍNICA VETERINARIA ZOOVET** para su respectiva valoración, atención y demás procedimientos de acuerdo con el anexo técnico y demás documentos integrales.

CIUDADANO / TESTIGO	MÉDICO VETERINARIO
NOMBRE: Oscar Arturo	NOMBRE: Viviana Cepeda T.
CC.: 39756943	T.P: 45191
FIRMA Oscar Arturo	FIRMA VC

ALCALDÍA MAYOR DE BOGOTÁ D.C. | ALCALDÍA LOCAL DE FONTIBÓN | BOGOTÁ

FORMATO DE FÓRMULA MÉDICA
PROGRAMA DE URGENCIAS VETERINARIAS
CPS 533-2025

FECHA: 21 enero 2026		
PROCEDIMIENTO QUIRÚRGICO: CONSULTA.		
H.C.: 013	NOMBRE: MUÑECA	ESPECIE: Canino
SEXO: Hembra	PESO: 8,8 Kg	MICROCHIP:

I TOBRAMICINA gotas oftálmicas Fco #1
Aplicar 1 gota en ojo izquierdo cada 6 horas por 20 días

Se recomienda tomar prueba de fluoresceina en ojo izquierdo
Control oftalmico en 15 días.

CIRUJANO: Laura Jimenez	T.P.: 17582.	FIRMA	Laura Jimenez.

ALCALDÍA MAYOR DE BOGOTÁ D.C. | ALCALDÍA LOCAL DE FONTIBÓN | BOGOTÁ

FORMATO DE HISTORIA CLINICA
URGENCIAS CPS 533-2025

HISTORIA CLÍNICA No.: 13	MICROCHIP: EN CLÍNICA _LECTOR__NO ___	FECHA: 21/01/2026

1. DATOS DEL PACIENTE

NOMBRE: Morroco.			PESO: 8.8 kg.
ESPECIE: CANINO X FELINO	RAZA: Chihuahua.	EDAD: 12A.	SEXO H ☒ M ☐

2. DATOS DE PRESENTACIÓN DE URGENCIA

RESPONSABLE:	QUIÉN DERIVA:	BARRIO

3. MOTIVO DE CONSULTA

Paciente presenta "Artritis", Presenta irritación de un ojo.

4. EXAMEN CLINICO

TEMPERATURA:	FR. RESPIRATORIA:	FR. CARDIACA:	TLLC:	CONDICIÓN CORPORAL:	TRIAGE:
38A.	26	130	1"	3S/5	

ESTADO DE CONCIENCIA: X Alerta Deprimido Estupor Coma	% DESHIDRATACIÓN:	0-5% ☒	6-7% ☐ 8-9% ☐
MUCOSAS: X Rosa Pálidas Congest Ictéricas Cianóticas	ESTADO REPROD: X Castrado Entero Gestación Lactancia Sin Evidencia		

5. DESCRIPCIÓN DE HALLAZGOS ANORMALES

Malformacion MAI. temperamento docil, oidos SCPA. Conjuntivitis marcado en ojo izquierdo. con secrecion mucopurulenta y posible ulcera corneal. Inflamacion de mucosa corneal y escleral. Periodontitis grado 1 o 2, cadena ganglionar negativa Piel con resequedad generalizada, seborrea. Proceso degenerativo MAI, anomalia a nivel de la articulacion del carpo, Falanges SCPA. crepitacion moderada en carpo. Articulacion del carpo MAI - con crepitacion, soplo cardiaco 1/6, hipermotilidad intestinal, desviacion lateral de los Falanges. ABORDAJE DIAGNÓSTICO del MAI

LISTA DE PROBLEMAS	LISTA MAESTRA		DIAGNÓSTICOS DIFERENCIALES (DAMVIT)
1. conjuntivitis en ojo izquierdo.			I. conjuntivitis.
2. Degeneracion articular.			II. enfermedad articular degenerativa.
3. Periodontitis grado 2.			III. enfermedad periodontal grado 2.
4. Soplo cardiaco 1/6.			IV. Degeneracion mitral / cardiomiopatia dilatada
5.			
6.			
7.			

7. EXÁMENES COMPLEMENTARIOS Y RESULTADOS

EXAMEN	REALIZADO	N R	FECHA	INTERPRETACIÓN DE RESULTADOS
Test Fluoresceina			21/01/2026	
Radiografia de carpo A/P - L-L comparativa.			AUTORIZADO ✓	

8. PLAN TERAPÉUTICO INICIAL

9. DIAGNÓSTICO(S) DEFINITIVOS

10. PRONÓSTICO	Bueno ☐	Reservado ☐	Malo ☐

FECHA DE CONTROL:

NOMBRE MÉDICO VETERINARIO Y T.P.:	FIRMA
Viviana Gaona TP 45197	VG

ALCALDÍA MAYOR DE BOGOTÁ D.C. | ALCALDÍA LOCAL DE FONTIBÓN | BOGOTÁ

FORMATO DE EPICRISIS PROGRAMA DE URGENCIAS VETERINARIAS CPS 533-2025

H.C.: 13	**NOMBRE:** Mutteca	**ESPECIE:** canino
SEXO: Hembra	**PESO:** 8.8kg	**MICROCHIP:**
RAZA: Chihuahua	**EDAD:** 12A	

MOTIVO DE CONSULTA:

Paciente ingresa a consulta ya que la tutora menciona que tiene artritis. y presenta irritación del ojo izquierdo

EXÁMENES, DIAGNÓSTICO, PROCEDIMIENTOS:

Radiografías de carpo MAI A-P y L-L comparativa
se recomendo test de Floresceina.

RESUMEN DE TRATAMIENTO:

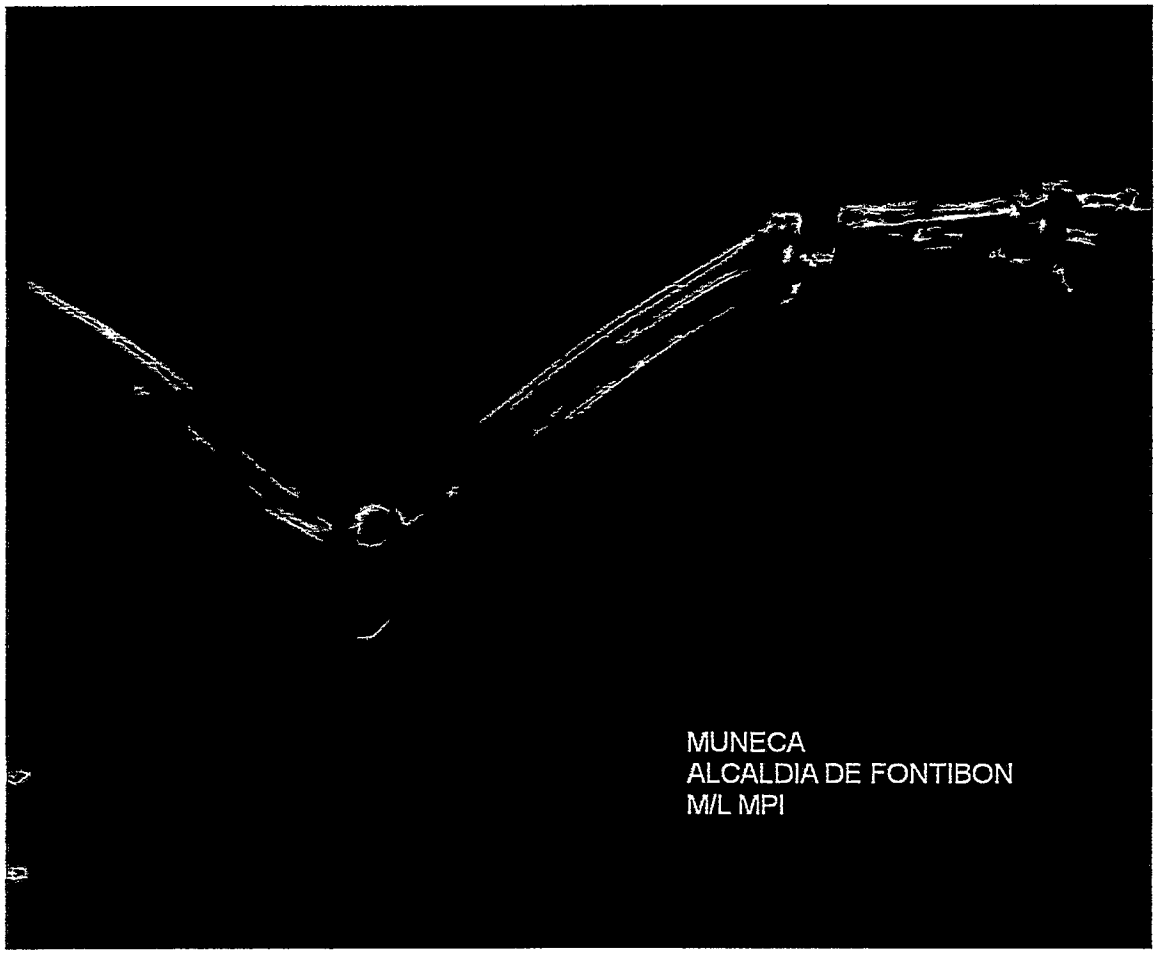
N/A

CONDICIÓN ACTUAL, PRONÓSTICO Y RECOMENDACIONES:

Favorable/ Reservado

Médico Veterinario: Viviana Cepeda	TP: 1891	FIRMA


R
MUNECA
ALCALDIA DE FONTIBON
A/P COMPARATIVA



MUNECA
ALCALDIA DE FONTIBON
M/L MPI